

公鸡啄伤眼球、剪刀扎伤眼睛……市第一人民医院眼科医院专家提醒：

儿童眼部意外伤频发 提高防护意识是关键



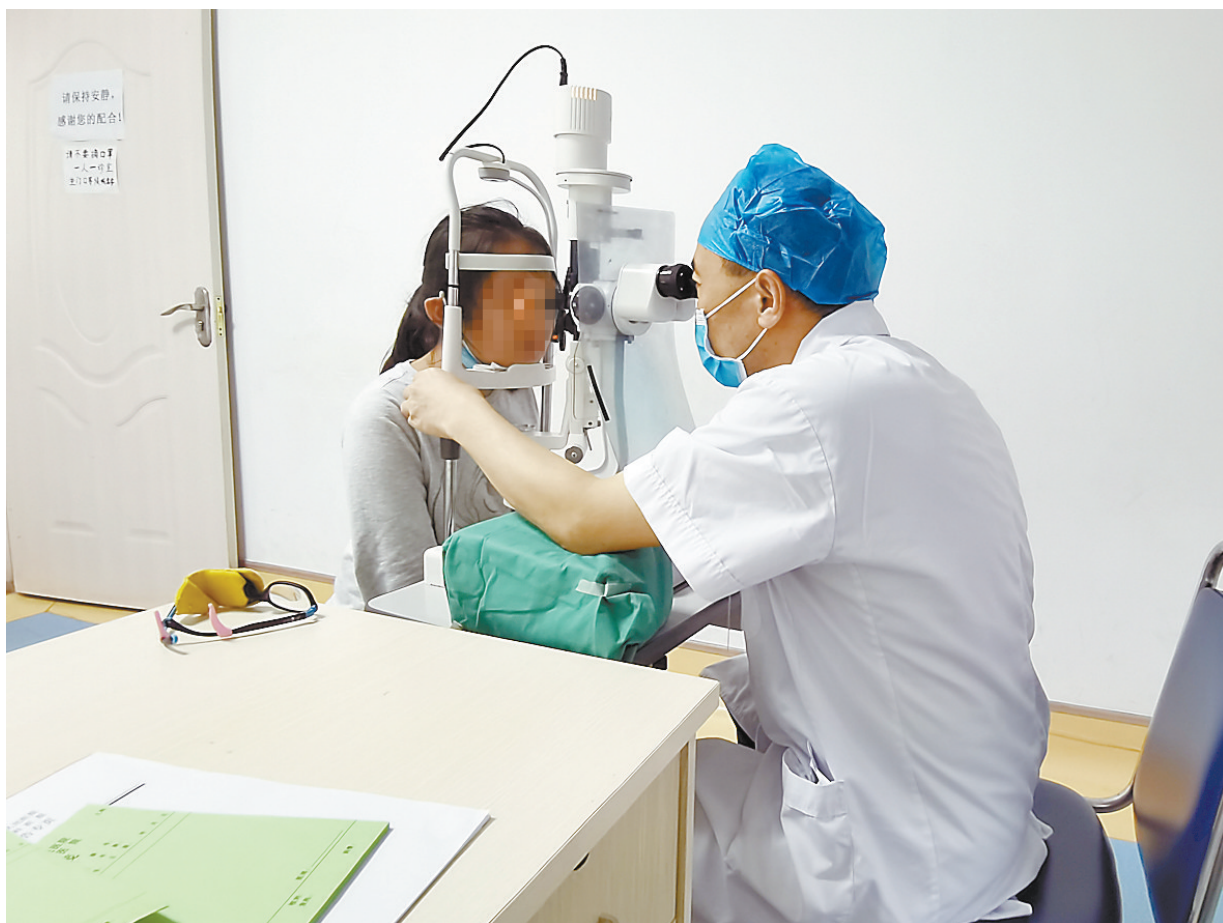

樊培松为一名女孩进行裂隙灯检查

□记者 魏应钦 文/图

本报讯 大公鸡、剪刀、门把手、玩具箭头，这些日常生活中再寻常不过的物品和动物却让孩子眼睛频频中招。近日，记者从市第一人民医院眼科医院了解到，儿童眼部意外伤害近来多发，情况五花八门，让人感到心痛和遗憾。市第一人民医院眼科医院眼科一病区主任、主任医师樊培松提醒，家长要注意让孩子增强防护意识，远离危险物品，避免眼部意外伤害的发生。

儿童眼部意外伤频发

9月24日，示范区滢阳镇两岁的聪聪在自家院中玩耍时，一只大公鸡扑闪着翅膀冷不丁地朝他面部啄去，聪聪顿时大哭起来。家人发现聪聪右眼和面部被啄伤，连忙带着孩子到市第一人民医院眼科

医院就诊，被诊断为右眼角膜穿通伤伴虹膜嵌顿、右眼房前积血和右眼眼睑裂伤，目前正在进一步治疗中。

卫东区4岁的桐桐9月8日用剪刀剪东西时不慎扎伤左眼，10余小时后才被妈妈发现，他觉得眼睛疼痛、酸磨和视物不清，于次日上午来到市第一人民医院眼科医院就诊，被诊断为左眼角膜穿通伤伴虹膜嵌顿、左眼眼内炎和左眼外伤性白内障，遂住院治疗。

8月11日中午，新华区7岁的程程在家玩捉迷藏时，左眼不慎被尖锐的门把手碰伤，他顿时感觉疼痛、酸磨和视物不清，到市第一人民医院眼科医院后，被诊断为左眼球破裂伤和左眼前房积血。

5月份，鲁山县8岁的灿灿玩耍时，被一个小伙伴投掷的玩具箭头击中左眼，当即出现疼痛、出血、视物

不清和睁眼困难的情况，在市区一家医院眼科被诊断为左眼球破裂伤。为求进一步诊治，家人带其到河南省人民医院就诊，并在该院行全麻下左眼球破裂伤清创缝合术，术后又进行了局部抗炎、抗感染治疗。出院后，家人又带其到市第一人民医院眼科医院，要求进一步诊治。

“儿童眼部意外伤以男孩居多，和他们这个年龄段调皮好动有关。”樊培松介绍，造成眼部意外伤害的物品也是各种各样，包括玩具子弹、鞭炮、弹弓、铁丝、铁片、铅笔。眼部是全身最脆弱的部位，尤其是对于尚处于发育阶段的儿童来说，极易导致不可逆的伤害。

谨防眼外伤性青光眼

樊培松说，儿童外伤性青光眼是外伤后常见且严重的一种并发症，是眼

外伤致盲的主要原因之一。穿通伤伤口处理不当可导致术后浅前房或无前房，虹膜和小梁网发生粘连，房角关闭而继发青光眼。同时外伤后长期不愈的葡萄膜炎易形成广泛的虹膜后粘连或瞳孔膜闭，最终导致青光眼的发生。因此，对于穿通伤口应做好早期、正确和规范的处理，尽力避免并发症的发生。

另外，儿童正处在生长发育和学习的重要时期，眼外伤青光眼不仅损害儿童的视功能，而且也会严重影响他们的身心健康，给家庭、社会造成很大损失。因此，家长在日常生活中应该尤其注意，注意加强安全宣传教育，使孩子懂得自我保护和爱惜眼睛，不玩弄刀、针和剪子等锐利器具，不随意燃放烟花爆竹，不接触危险物品，减少和避免儿童眼外伤及外伤性青光眼的发生(文中儿童均为化名)。

导读

市一院成功开展
首例Watchman
左心耳封堵术

[B2]

我省多地景区免门票
催热旅游市场

[B8]

市中医医院儿科专家提醒：
儿童肥胖危害大
预防治疗有讲究

[B6]

市计生科研所
不孕不育诊治中心提醒：
不明原因流产
或是胰岛素抵抗惹的祸

[B5]



健康视界



平顶山金融圈