

平顶山市计生科研所不孕不育诊治中心医生提醒：

市第五人民医院血液净化中心：

慈善救助减轻患者负担

本报讯(记者牛瑛瑛 通讯员李涛)近日,记者从市第五人民医院获悉,自2013年正式被河南省卫计委批准实施血液透析业务后,该院血液净化中心已让多名肾病患者受益。

果满意。多年来,该院一直探索“小综合 大专科”的发展思路。2012年初,中华慈善总会国际交流中心发起了“中慈血液透析中心”慈善捐助项目,并得到了中慈置业发展有限公司和德国费森尤斯公司的大力支持。

据介绍,该中心使用面积1000平方米,按30个透析单元规模建设,首批配备有国际上使用最广泛的德国费森尤斯4008S血透机10台、费森尤斯4008S血液滤过机1台以及带有热消毒系统的40床水处理设备一套。中心布局合理、宽敞明亮、温馨舒适,提供家属休息区、冷暖空调、液晶电视、营养午餐等服务;透析设备先进,医疗技术精湛;患者分机透析,避免交叉感染;环境舒适优雅,服务优质高效;透析费用合理,临床效

果满意。多年来,该院一直探索“小综合 大专科”的发展思路。2012年初,中华慈善总会国际交流中心发起了“中慈血液透析中心”慈善捐助项目,并得到了中慈置业发展有限公司和德国费森尤斯公司的大力支持。该院还通过多种形式积极宣传爱心慈善救助项目,以慈善事业为平台,加强与省、市慈善总会沟通交流,加快血液透析专科建设步伐,同时继续推进血液透析爱心慈善救助项目,开展血液透析“爱心双百”慈善救助活动。

及时发现女性不孕的蛛丝马迹

本报讯(记者牛瑛瑛)30岁的李女士结婚3年了却一直没怀孕,眼看年龄越来越大,她四处求医,最终检查出是内分泌因素导致的不孕,经过医生精心治疗后,目前已经成功受孕。近日,市计生科研所不孕不育专家提醒,生活中要处处留意,及时发现女性不孕的蛛丝马迹。

现,除少数女性是因为先天生理缺陷导致不孕外,大多数不孕症都是疾病引发的。而疾病都是可以预防的,只要在青春期、婚前婚后注意防护,认真呵护生殖系统,及时发现不孕的蛛丝马迹,是完全可以降低不孕症发病率的。

另外,女性要及时发现内分泌方面的问题,如月经稀发、闭经、痛经、月经不按时,就应就诊;月经来潮过晚,往往提示生殖系统发育出现问题;月经来潮后又停止,往往说明内分泌出现异常;如果出现严重痛经,可能存在子宫发育、子宫内膜异位症等问题;月经稀发甚至闭经,另外

醒说,身体过瘦或过胖也易患不孕症。有的少女身体瘦弱,月经初潮时间较晚,16岁之后来潮,且月经量少、色淡、质稀,或者是节食、减肥的女性,都易患不孕症;而过于肥胖的女性,婚后长时间不怀孕,要排除肥胖性生殖无能综合征、多囊卵巢综合征等疾病的可能。

市计生科研所不孕不育诊治中心医生王宏锋说,女性不孕有多种原因,大致可分为三大类:器质病变因素、免疫因素、内分泌因素,有时这三类或其中的两类原因可能并存。

不孕症的发病原因多种多样,其中性经历过早者易患不孕症;第二性征发育迟缓者易患不孕症;不注意经期保护者易发生不孕症;若不注意经期卫生,可能发生阴道炎、宫颈炎、子宫内膜炎、附件炎、盆腔炎等,使得输卵管阻塞、通而不畅的可能性增加。

王宏锋特别提醒,存在肥胖、多毛等,很可能是多囊卵巢综合征。



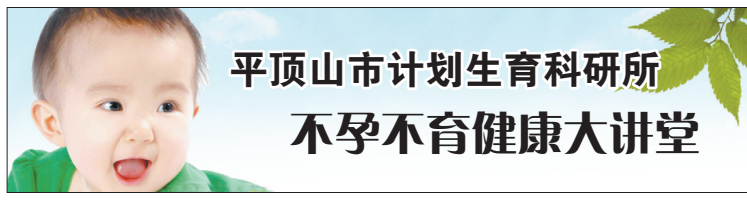

市卫生计生监督局持续推进示范机构创建工作

本报讯(记者牛瑛瑛 通讯员路易峰)为进一步推进我市示范卫生计生监督机构创建工作,5月9日,市卫生计生监督局召开了市示范卫生计生监督机构创建工作推进会。

据介绍,市卫生计生监督局职工广泛参与,按照分解的目标任务,突出工作重点,各科室协调配合形成合力,做到一级抓一级,层层抓落实。落实创建资金,确保创建工作顺利开展,同时加强资金监管,做到专款专用。充分利用电视、报纸、网站、微信等媒体广泛宣传创建活动,加强部门配合,创新工作方法,形成特色,打造亮点。

新华区依法取缔3家“黑牙科”

本报讯(记者牛瑛瑛 通讯员王俊杰)5月4日,新华区卫生计生监督执法人员根据前期摸排情况,分别来到光明小区、新程街小区、李庄村依法取缔了三家“黑牙科”。

当天,执法人员分时段出发了3路。一张桌一椅,一张二手牙科综合治疗椅,什么证照都没有,在不足10平方米的民房里,牙科诊所就开诊了。被查获后,非法行医者对自己的行为供认不讳。据新华区卫计委主任任金全介绍,今年以来,他们已端掉6家“黑牙科”。

执法人员发现,这些非法牙科诊所没有取得医疗机构执业许可证,所谓的“牙医”也未取得执业医师资格,还存在消毒不规范现象。医学上的四大污染源中,口腔就占了3个,即血液、唾液和空气。如果口腔医师不严格按照要求操作,像乙肝等传染病极易通过口腔传播。

淇河区卫计委开展造血干细胞采集宣传活动

本报讯(记者牛瑛瑛 通讯员王世欣)5月8日,淇河区卫计委组织医务人员在淇滨广场开展造血干细胞采集宣传活动。

造血干细胞移植是目前治疗白血病、淋巴瘤和骨髓瘤等恶性疾病较为有效的方法,而我国捐献造血干细胞的志愿者还很少,远不能满足患者选配移植需要。此次活动由市红十字会统一安排,现场招募志愿者,采集血样入库,给等待造血干细胞移植的患者带来更多生的希望。

淇河区卫计委相关负责人说,当天采集的血样将送往中国造血干细胞捐献者资料库管理中心,如果样本与患者需要的血液配型成功,可实行造血干细胞捐献。

市疾控中心专家提醒：养成良好卫生习惯 预防手足口病

市疾控中心专家提醒：养成良好卫生习惯 预防手足口病

本报讯(记者牛瑛瑛 通讯员李河新)随着天气逐渐转热,传染病发病率会明显提高,市疾病预防控制中心专家提醒市民,应培养良好的卫生习惯,以预防手足口病等的发生,发现小兒口、手、足、臀部出现皮疹或疱疹要及时就医。

据了解,手足口病是由多种肠道病毒所引起的一种常见传染病,典型特征是大多数患者口腔和手足出现疱疹,好发于学龄前儿童,1至5岁婴幼儿最多,主要通过人群间的密切接触进行传播,患儿咽喉分泌物及唾液中的病毒可通过空气传播。市疾控中心专家说,手足口病是儿童常见疾病,可防可治。注意个人卫生是预防手足口病的关键。家长要让小孩养成勤洗手、喝开水、吃熟食等习惯。还要给小孩勤洗澡、勤换衣,房间经常开窗通风,玩具、被褥和衣服要经常暴晒。同时避免去人群密集、空气流通差的场所,防止交叉感染。



随着天气转暖,消费者吃生鱼比其他季节增多,但健康隐患也随之而来。记者日前在哈尔滨市第一医院采访时解到,最好避免生食淡水产品,防止“虫从口入”。 新华社发 曹一作

市中医院骨伤科：继承发扬传统中医正骨治疗

本报讯(记者牛瑛瑛)在许多人的印象里,骨折后要打钢板、钢钉。市中医院有一支骨折治疗团队,让不少患者见识到了传统中医正骨的“神奇”。

今年3月25日,58岁的臧女士骑自行车不慎摔伤,在当地医院被确诊为左桡骨远端骨折,后来经人介绍来到了市中医院。

接诊她的是骨伤科主任郭国兴。郭国兴看过X线片后说,可以不用手术。随后在助手的帮助牵引下,转瞬间就将患者骨折部位进行了复位,再用小夹板固定好,整个治疗过程不到10分钟。1个月

后臧女士就解除了夹板固定,又经过中药熏洗加功能锻炼,她左腕关节功能完全恢复,没留一点后遗症,前后总共花了不到1000元。

郭国兴说,夹板治疗看起来简单,其实手法复位需要长期、大量的临床实践,掌握技巧。正骨就是把错位的骨折断端对齐,讲究“手摸心会”,即用两手触摸损伤处,并对触摸时所得到的异常体征、感觉等进行综合分析判断,以作出比较确切的结论,以便在整复手法治疗中做到心中有数。

小夹板局部固定是一种固定的固定方式,通过夹板对外伤肢体的杠杆力及棉垫对骨折端的效应力来维持骨折复位效

果,充分体现了中医骨肉相连,筋可束骨理论。同时在肌肉运动借助骨折周围的韧带、筋膜和肌腱的“铰链式”牵拉,使骨折保持对位或纠正残余移位,并且夹板外固定手还能活动,利于患肢静脉回流,促进肿胀消退,加快骨折愈合,体现中医正骨动静结合、筋骨并重的治疗理念。

据了解,骨伤科是该院成立最早的科室之一,以传统正骨闻名于平顶山地区,科室专家在继承和发扬传统手法正骨优势的基础上,不断拓宽骨伤科治疗领域,应用中医药治疗股骨头坏死、强直性脊柱炎、老年性骨关节炎也有良好效果。

实施减免惠民政策 落实首诊负责制

鲁山县人民医院多措并举开展健康扶贫工作

本报讯(记者牛瑛瑛 通讯员刘海军)近日,记者在采访中获悉,鲁山县人民医院成立了一把手术为组长的健康扶贫工作领导小组,制定实施方案,采取多项措施开展健康扶贫工作。

对建档立卡农村贫困住院患者,该院实施“先治疗、后结算”诊疗服务模式,同时设立综合服务窗口,实现即时结算。设立健康扶贫门诊,对建档立卡贫困人口提供便民惠民服务。

实施“两免四减”住院贫困患者自付部分减免惠民政策。该院健康扶贫门诊对持有鲁山县卫计委印制的健康扶贫手册的贫困患者免收个人自付的普通门诊挂号费、诊查费;持健康扶贫手册的住院贫困患者医疗费用报销后,个人自付部分的床位费、各种仪器检查费、化验费、治疗费再减免10%。

对于建档立卡贫困患者,该院严格落实首诊负责制,不得以任何理由拒绝

救治,保障贫困患者的基本医疗权利。对贫困患者发生危重症紧急救治产生的急救费用,向市级疾病应急救助基金申请补助。

开展“义诊直通车”健康扶贫系列公益活动。该院通过开设健康扶贫门诊,建立绿色通道,发放特殊人群联络服务卡,组建健康扶贫专家服务队巡诊、义诊,开展健康教育等活动,让更多贫困人口受益。

“镜面人”身“藏”24枚结石 市二院医生妙手巧取

本报讯(记者牛瑛瑛 通讯员付春晖)一名患者胆总管、胆囊多发结石,数量多至24枚,更令人吃惊的是,这名患者竟是位“镜面人”——心、肝、胆、脾、胃、肠等脏器位置与正常人完全相反。近日,市第二人民医院普外二科在经过周密准备后为患者成功施行了这个难度较大的手术。

据了解,来自宝丰县的李女士今年76岁,4个月来反复出现无明显征兆的发热、寒战等症,并呈进行性加重趋势。近日,在市二院就诊时,李女士被诊断为急性化脓性梗阻性胆管炎;胆总管结石、胆囊结石、胆囊炎。“急性化脓性梗阻性胆管炎若不及时

处理,极有可能导致感染性休克,甚至危及生命。”该院普外二科副主任刘传亮说,当务之急是马上手术。然而,检查时李女士竟被发现整个内脏位置都与常人完全相反。“患者心、肝、胆、脾、胃、肠等脏器全部反位,通俗地讲,就是原本应该长在左侧的却长到了右侧,而原本应该长在右侧的又移到了左侧。”刘传亮说,这类患者被称为“镜面人”,在医学上发生的概率大约为百万分之一,虽然他们内脏全部反位,但只是位置发生变化,相互间的关系并未改变,因此生理功能与常人无异,对日常生活一般没有什么不良影响。

“李女士的手术放在常人身上并不复杂,但由于患者的胆管及内脏器官‘反位’,加上患者处于急性炎症发病期且高龄,手术难度自然大了很多。”刘传亮坦言,这就要求医生必须在手术操作中适应这种变化,同时具备较强的逆行思维能力,做到精益求精。经过抗感染及保肝补液等对症治疗后,该院普外二科主任葛万灵、刘传亮、主治医师王宗樾等成功为李女士实施了胆管切除、胆总管探查取石并T管引流术。术中,从患者胆总管、胆囊取出大大小小结石共24枚,其中最大的直径1.5cm。李女士术后恢复良好,目前已康复出院。

严格落实长效机制 规范医疗市场秩序

鲁山县卫生计生监督所开展打击非法行医专项行动

本报讯(记者牛瑛瑛 通讯员路易峰)近日,记者在采访中获悉,自开展“卫监-亮剑”专项行动以来,鲁山县卫生计生监督所多措并举,严厉打击非法行医,市场秩序得到显著改善和规范,切实维护了广大人民群众的医疗安全和健康权益。

该所采取三项措施严打非法行医,实行卫生监督“零容忍”。一是关口前移,保持高压态势。发挥县、乡、村三级卫生监督队伍的作用,做到有案必查、违法必究。该所充分利用卫生监督协管员执法终端,建立三级联动监督网络,形成“村报告、乡摸查、县查处”的打击非法行医工作模式,促进监督执法工作重心下沉到社区、村,确保及时发现线索,查处非法行医违法行为。

二是宣传教育,加强舆论引导。加强医改、卫生政策法规和科普知识宣传,开通微信公众号,通过电视台、报纸和微信公众平台报道专项行动进展和成果,曝光典型案例,震慑违法犯罪分子,引导群

众增强自我防范、自我保护意识。完善投诉举报制度,加强社会宣传,群防群治,提高群众参与积极性,扩大线索来源,让非法行医者无处藏身。

三是标本兼治,落实长效机制。一方面通过开展专项行动,严肃查处违法行为;另一方面通过不断实践摸索,实施打击非法行医汇报交流制度,每周有汇报、周一交流,及时了解打击非法行医现状,不断提高打击能力,保障打击工作常态化。

今年4月,该所在走访及对各类举报线索排查后,迅速反应,快速出击,共对鲁山县董周乡朱某某、仓头乡某某在内的11家非法行医场所张贴公告予以取缔,没收艾灸器、电磁波治疗器等药品器械21箱(件);同时,向公安机关移交城关郭某某、梁洼镇张某某等涉嫌非法行医犯罪案件4起,为人民群众创造了良好的就医环境。



病魔无情人有爱

市作协积极捐款救助邢国权

本报讯(记者牛瑛瑛)5月9日上午,市作家协会有关负责人第三次来到市第四人民医院外科住院病房,将市作协微信群内我市和外地作家、文学爱好者的第三批捐款交给了郑县农民邢国权,并送上了祝福。

市作协微信群是市作协微信群“瀚海观山”附属的文学研习群,聚集了全市和全国各地的两百多位作家、文学爱好者。5月3日,平顶山日报、平顶山微报报道了贫困农民邢国权重病,市四院医护人员爱心救助的故事,被转发到市作协群后,引起了作家们的关注。在市作协的倡议下,当天中午1点,来自成都李波的第一笔捐款1000元发到了微信群里,我市各县(区)作家和外地作家、文学爱好者踊跃跟进,到当天下午5点共募集

捐款4474元,傍晚时分这笔善款就被紧急送往医院,并通过市四院外科主任李光源和护士长高梅玲交到邢国权手中。接下来的几天,第二批、第三批捐款陆续被送往医院,共计5959元。

据市作协主席于天命介绍,施仁行义是传统知识分子的家国情怀,希望我们的微薄之力能帮到邢国权。李光源表示,医院正在完善术前准备,争取把风险降到最低,他们一定尽心尽力把手术做好,让患者早日康复健康。

我市一些市民和市四院的职工看到报道后,也主动当面或者通过银行转账的方式救助这位贫困农民。一位在我市务工的外地青年专门赶到医院看望邢国权并捐款,并表示要发动更多人来帮邢国权渡过难关。

胎儿脐带绕颈母子遇险 总医院全力抢救保平安

本报讯(记者牛瑛瑛)近日,平煤神马医疗集团总医院(简称总医院)产科收治了一名24岁的孕妇,分娩前夕因脐带绕颈,扭转致胎儿宫内窘迫,产妇和胎儿命悬一线,总医院产科医护人员全力救治,最终母子平安。

去年,刘女士得知自己怀上了二胎,开心不已。今年4月初的一天,刘女士明显感觉腹中胎儿胎动减少,来不及等到家人下班,她就赶往总医院产科就诊。

接诊的产科副主任医师沈艳萍在产前检查中发现胎心监护出现异常,胎心率为80-90次/分。沈艳萍与产房护士全程陪同产房进行紧急彩超检查,检查结果让人大吃一惊:胎心慢,脐带绕颈两周!沈艳萍马上联系患者家属,并将患者情况即刻汇报给了产科主任王华莉。

此时,产妇的胎心监测提示频发性早期减速,急救刻不容缓!王华莉场外指挥护士予以患者吸氧、改变体位,并电话通知各个站线医

护人员,积极做好术前准备。

10分钟后,产妇被送入产房,王华莉组织启动快速抢救流程。时间就是生命,病情就是命令。多耽误一分钟,孕妇就多一分危险。产房内,抢救小组紧张抢救。产房外,与患者家属的沟通工作迅速展开。

手术室、儿科医师齐聚产科,做好新生儿窒息抢救准备。仅仅用了2分钟,在产科医护人员的帮助下,刘女士就娩出一男婴,新生儿大体无畸形,阿氏评分9至10分,考虑胎儿在宫内出现窒息情况,可能有潜在风险,转入儿科观察治疗。目前,产妇刘女士恢复良好,新生儿各项生命体征已基本平稳,不日便可出院。

“如果没有医护人员的高超医术,我的孩子恐怕已不在了。产后,护士天天和我谈心,指导并帮助我进行产后康复锻炼,我们全家都很感谢他们。”提起惊心动魄的分娩之日,刘女士一家的感激之情溢于言表。